(18j)  
vue Dorsale



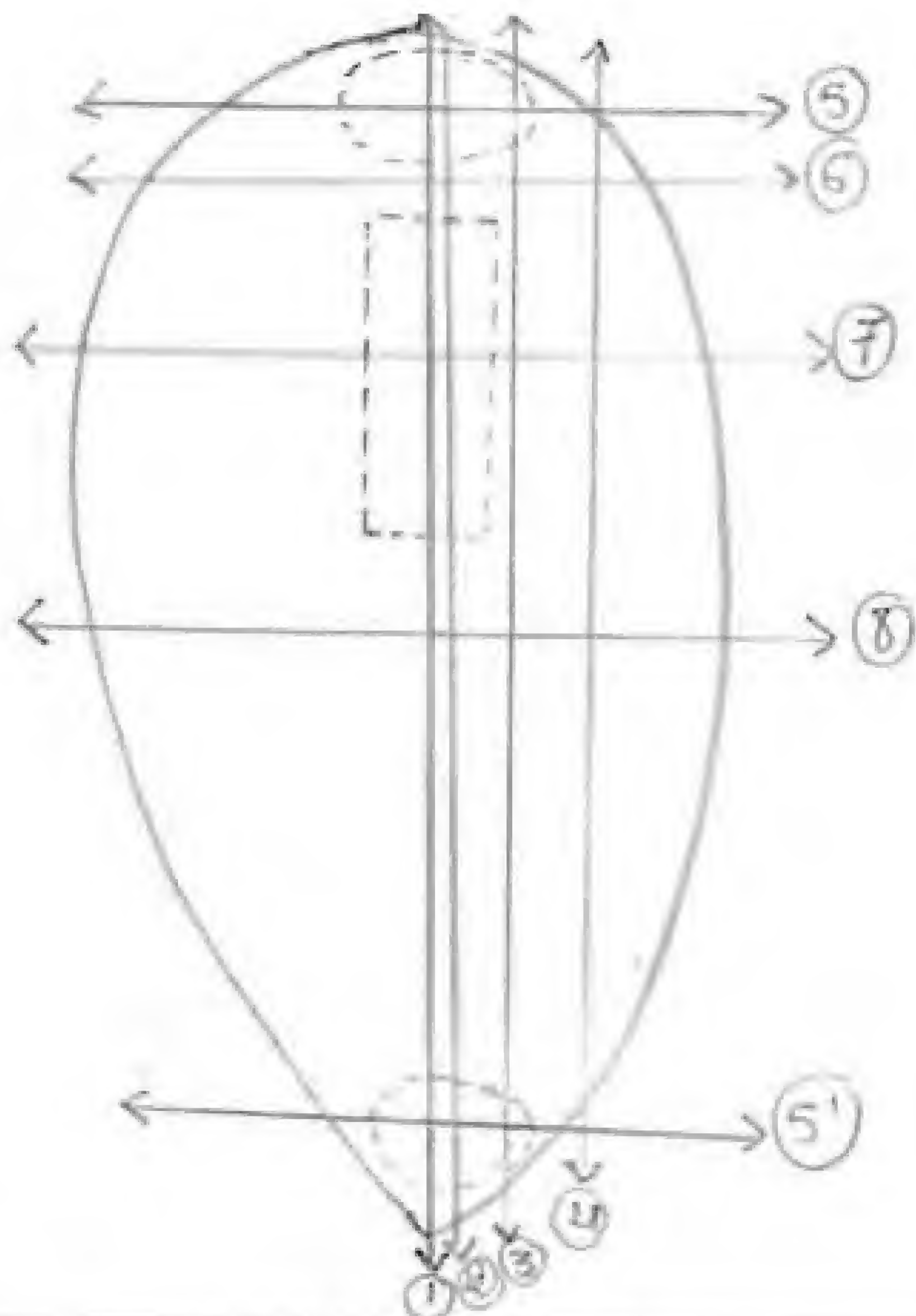

(19j)  
vue d'avant

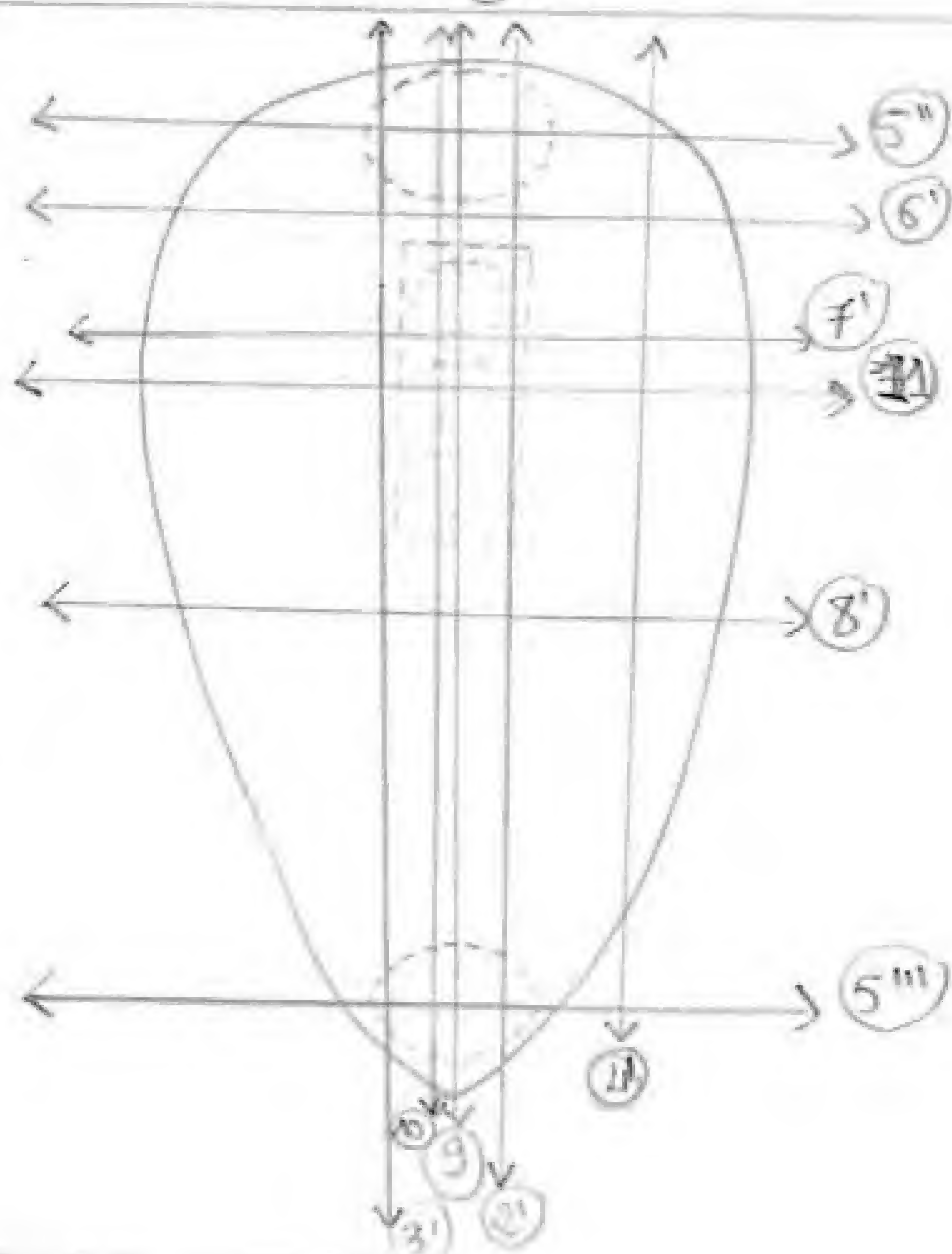

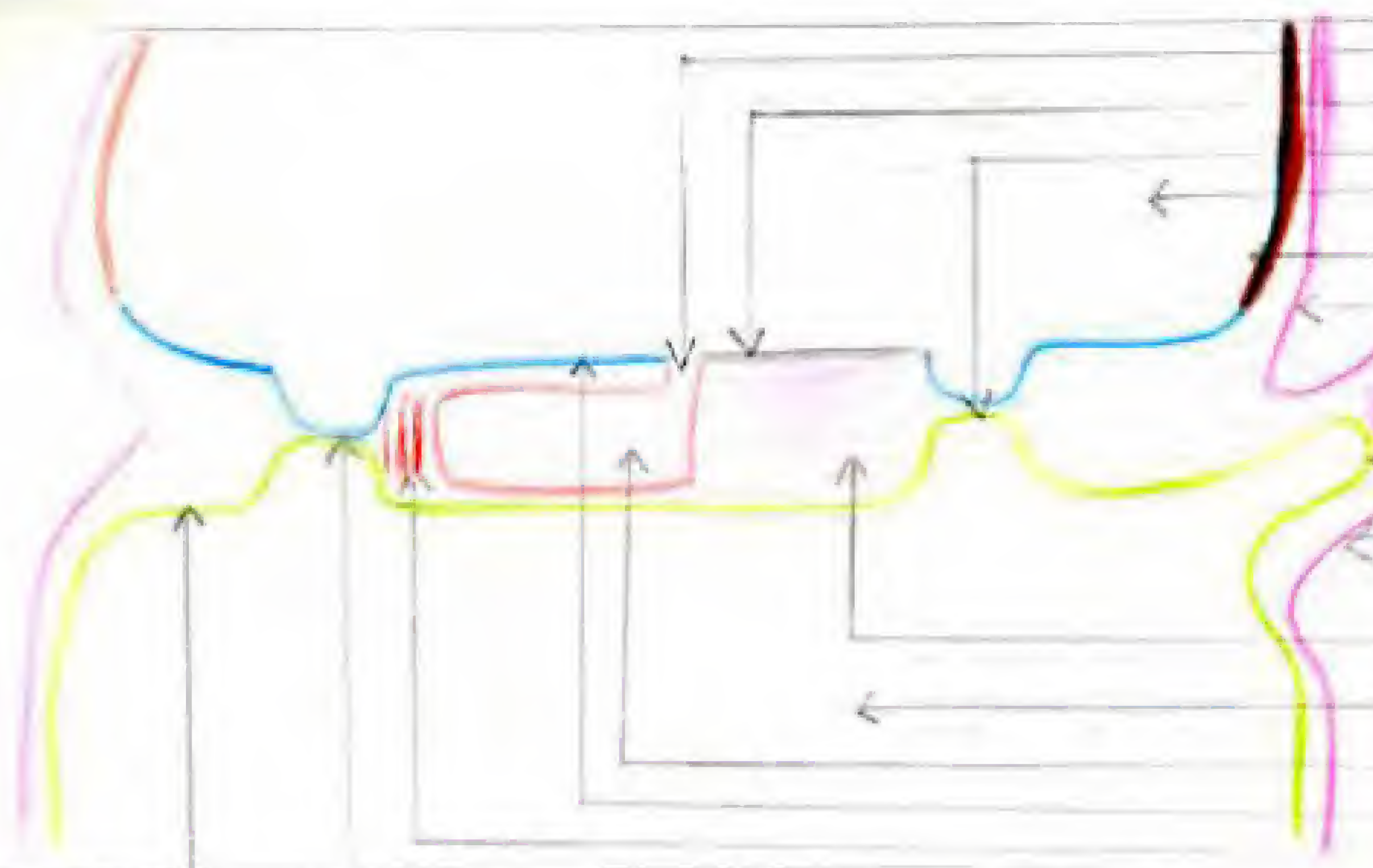

Nœud de fixation  
 Ligament primitif  
 Membrane cloacale  
 Cavité amniotique } amnios  
 Amnioblaste  
 Somatopleur extra-embryon  
 pédicule de fixation  
 Allantoïde  
 Somatopleur extra-embryon  
 Mesoblaste extra-embryon  
 Lécithocœle secondaire  
 Canal chéol  
 Nœud de fixation  
 Nœud de fixation

① coupe sagittale d'un embryon humain de 18 jours



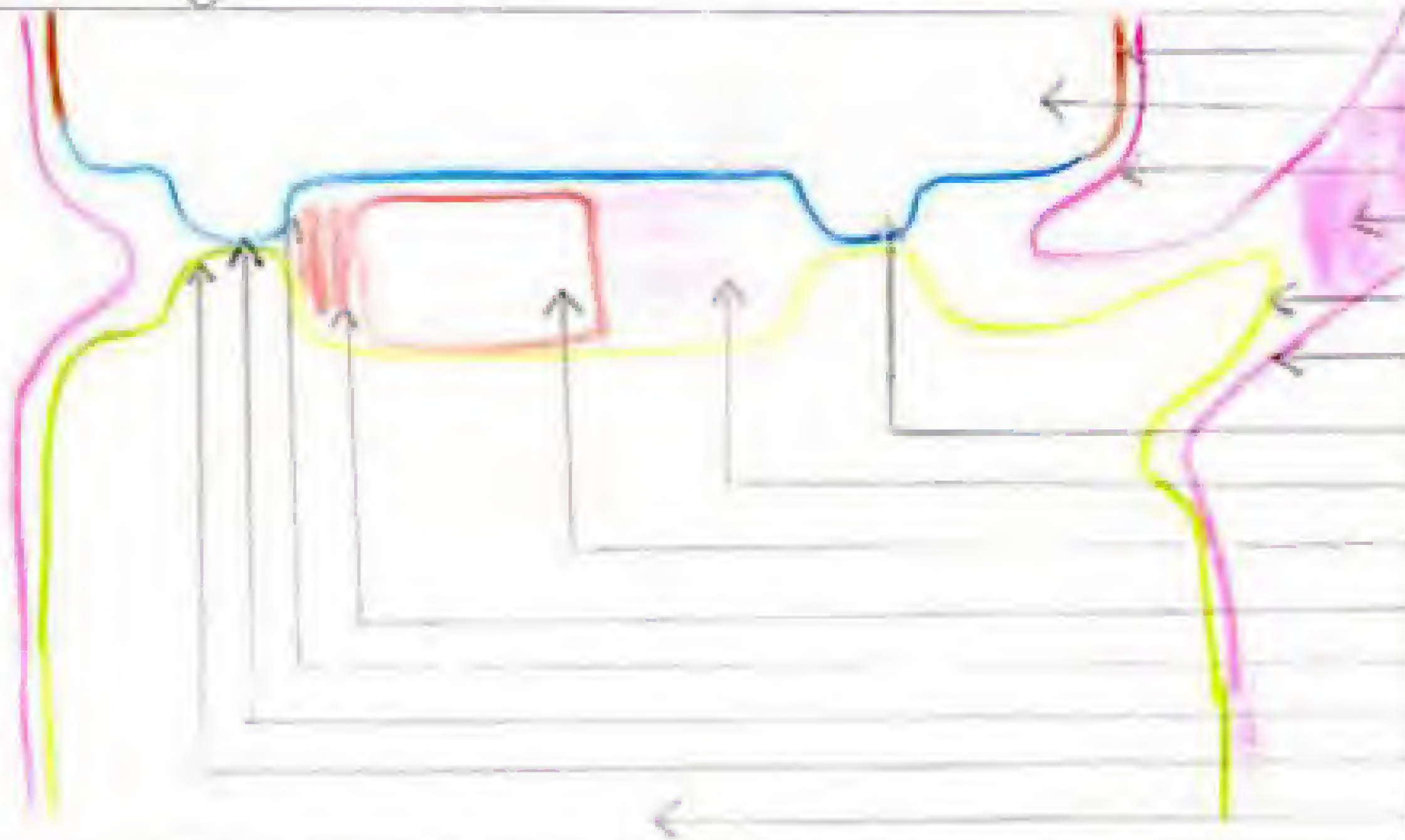

Amnioblaste  
 Cavité amniotique } amnios  
 Somatopleur extra-embryon  
 pédicule de fixation  
 Allantoïde  
 Somatopleur extra-embryon  
 Membrane cloacale  
 Mesoblaste extra-embryon  
 Canal chéol  
 Nœud de fixation  
 Ectoderm  
 Somatopleur extra-embryon  
 Lécithocœle secondaire

② - coupe parasagittale d'un embryon humain de 18 jours passant par le c.c. @ canal

②' - coupe parasagittale d'un embryon humain de 18 jours passant par la p. vaginale



15 légendes

③ - coupe parasagittale passant par les 2 membranes d'un embryon de 19 jours

③' - coupe parasagittale " " " " " "

④ - coupe parasagittale (18j)  
 ④' - " " (19j)



9 légendes

- ⊖ les 2 mb's
- ⊖ Allantois de
- ⊖ P. de fixation

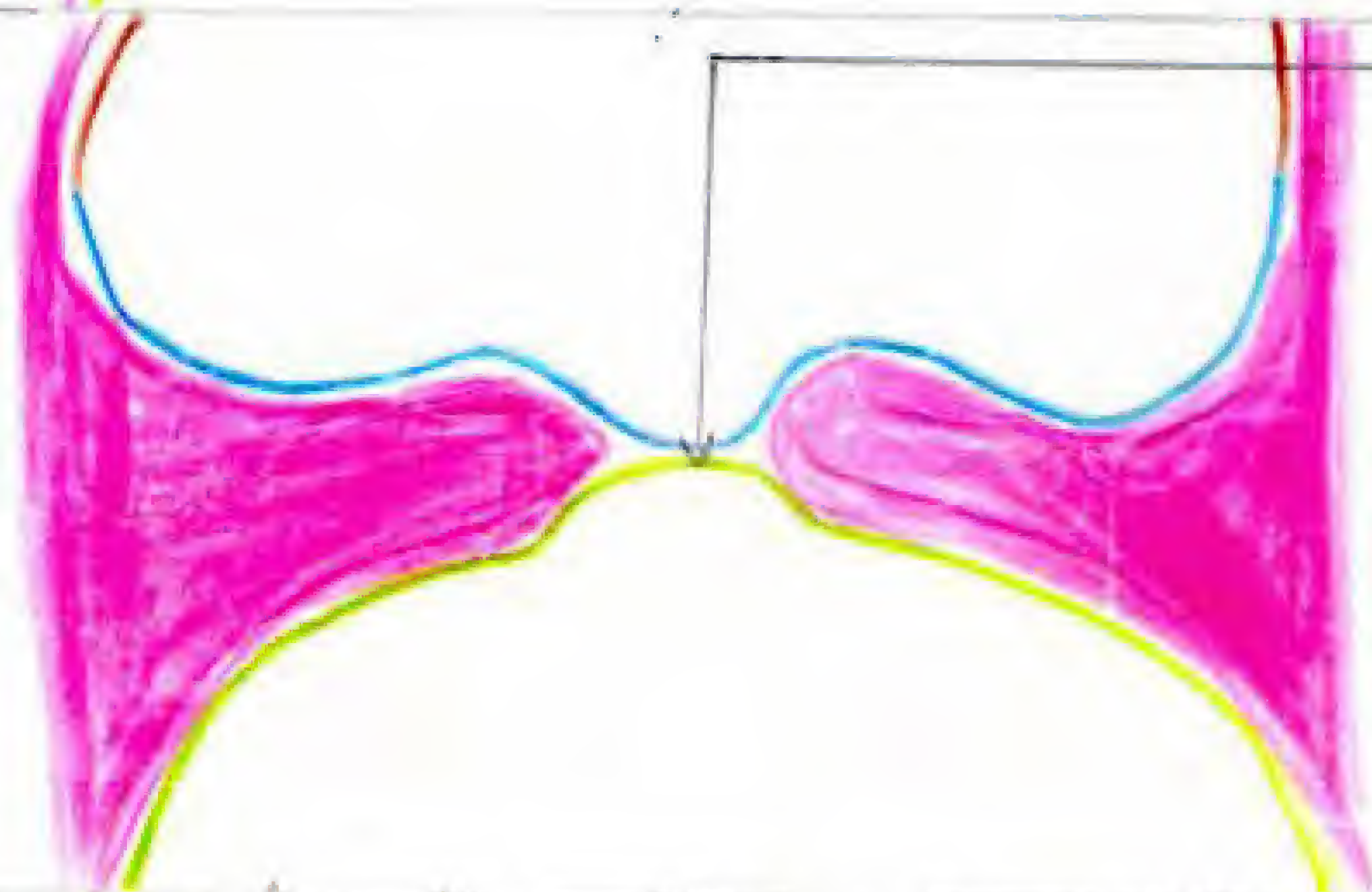

M. ph; M. cl; M. ph/cl  
 (5 et 5m) (5', 5m) (5m)  
 var. C. L. ③

- ⊖ p. de fixation!
- [10 légendes]

⑤ - C.T. passant par le M. ph (18j) [10 légendes]  
 ⑤' - C.T. " " M. cl (19j)

⑤'' - C.T. passant par le M. ph (19j)  
 ⑤''' - C.T. passant par le M. cl (19j)



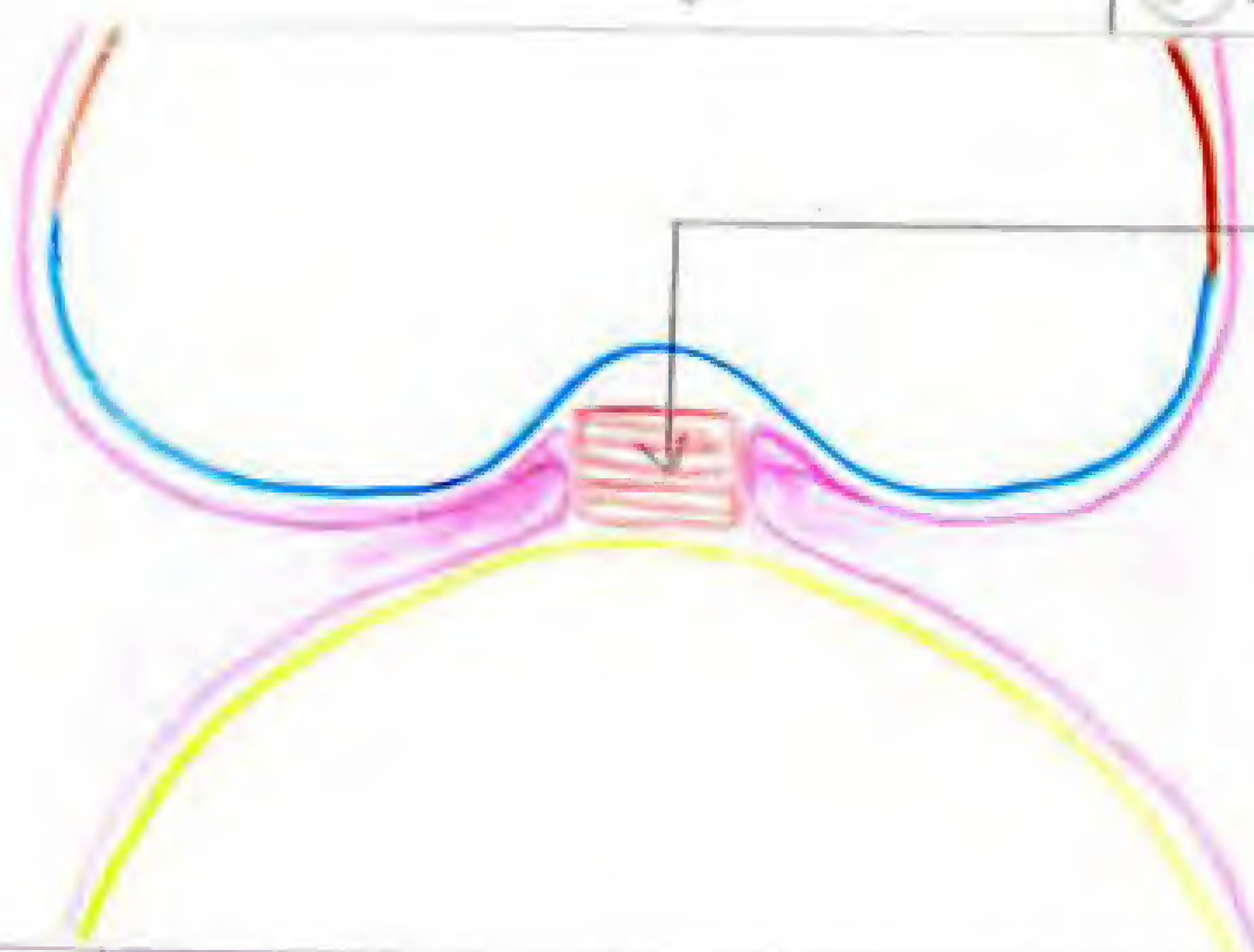

M. préchordal

[10 légendes]

- ⊖ p. de fixation!
- ⊖ les 2 mb's

⑥ - coupe transversale passant par le M. préchordal (18j)

⑥' - " " " " " " (19j)

⑥'' - " " " " " " (18j ou 19j)





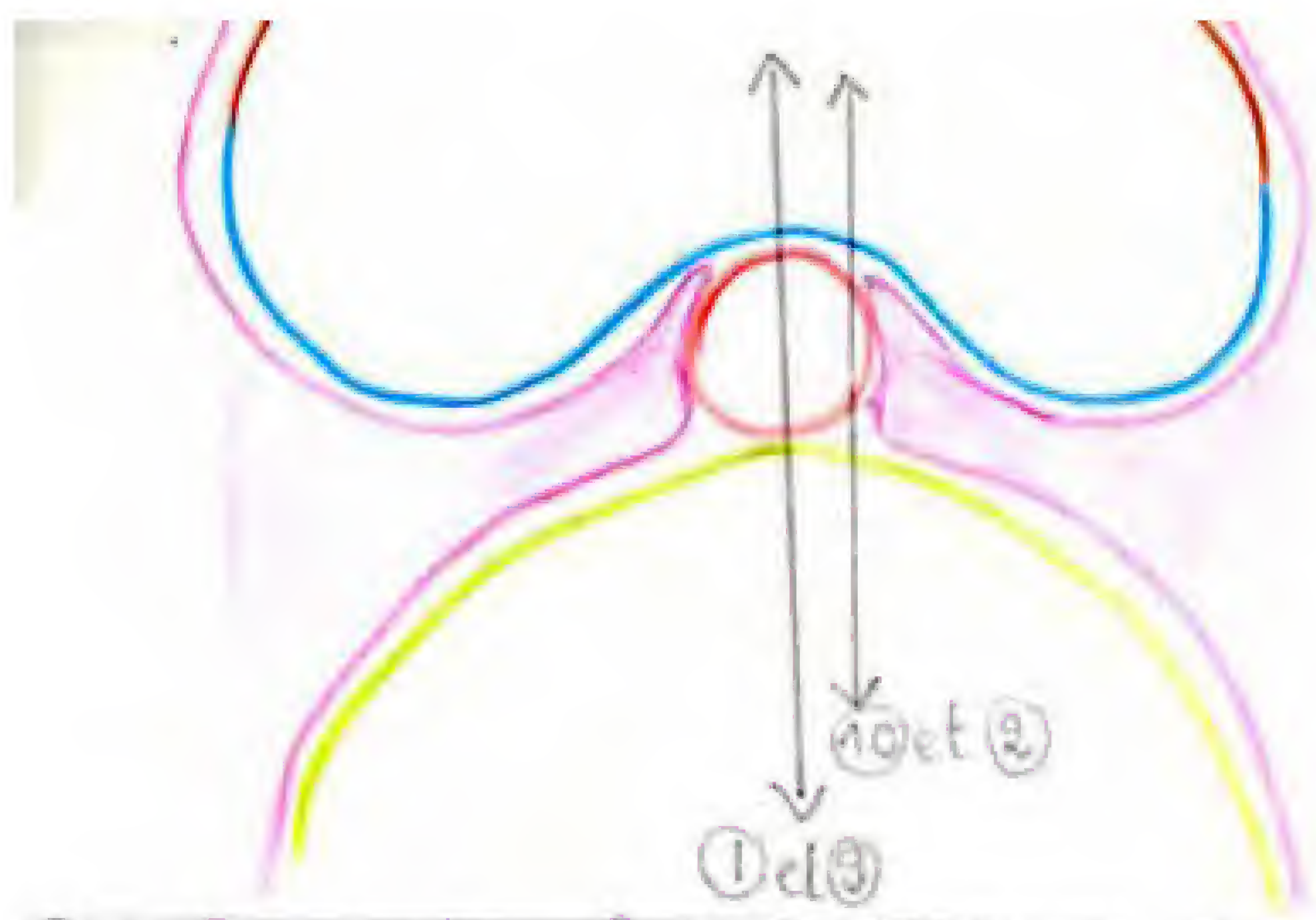

[10 légendes]

- ⑦ - C.T passant par le c. chondral (18j)
- ⑦' - C.T " " la p.n. fissurée du c. chondral fissuré (18j)
- ⑦'' - C.T " " le c. ch / p.n. fissurée du c. ch. fissuré (18/19j)



[10 légendes]

- ⑧ - C.T passant par la ligne primitive (18j)
- ⑧' - C.T " " " " (19j)
- ⑧'' - " " " " (18/19j)



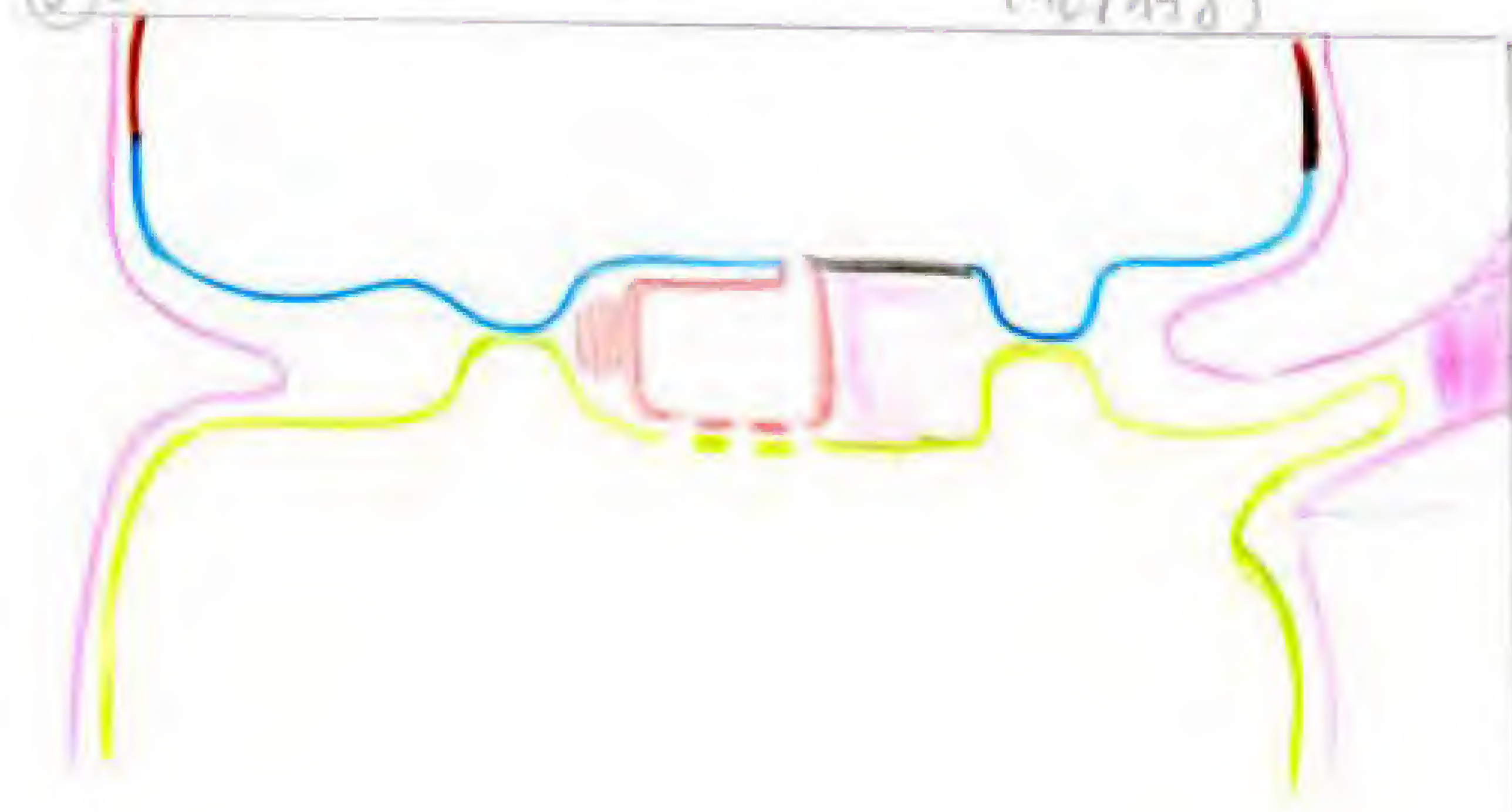

[17 légendes]

- ⑨ - coupe sagittale (19j)



(15 legendes)

⑩ - coupe parasagittale (19j)



⑪ - coupe.T. passant par la p-fissure du C-Chordal-fissure (19j)



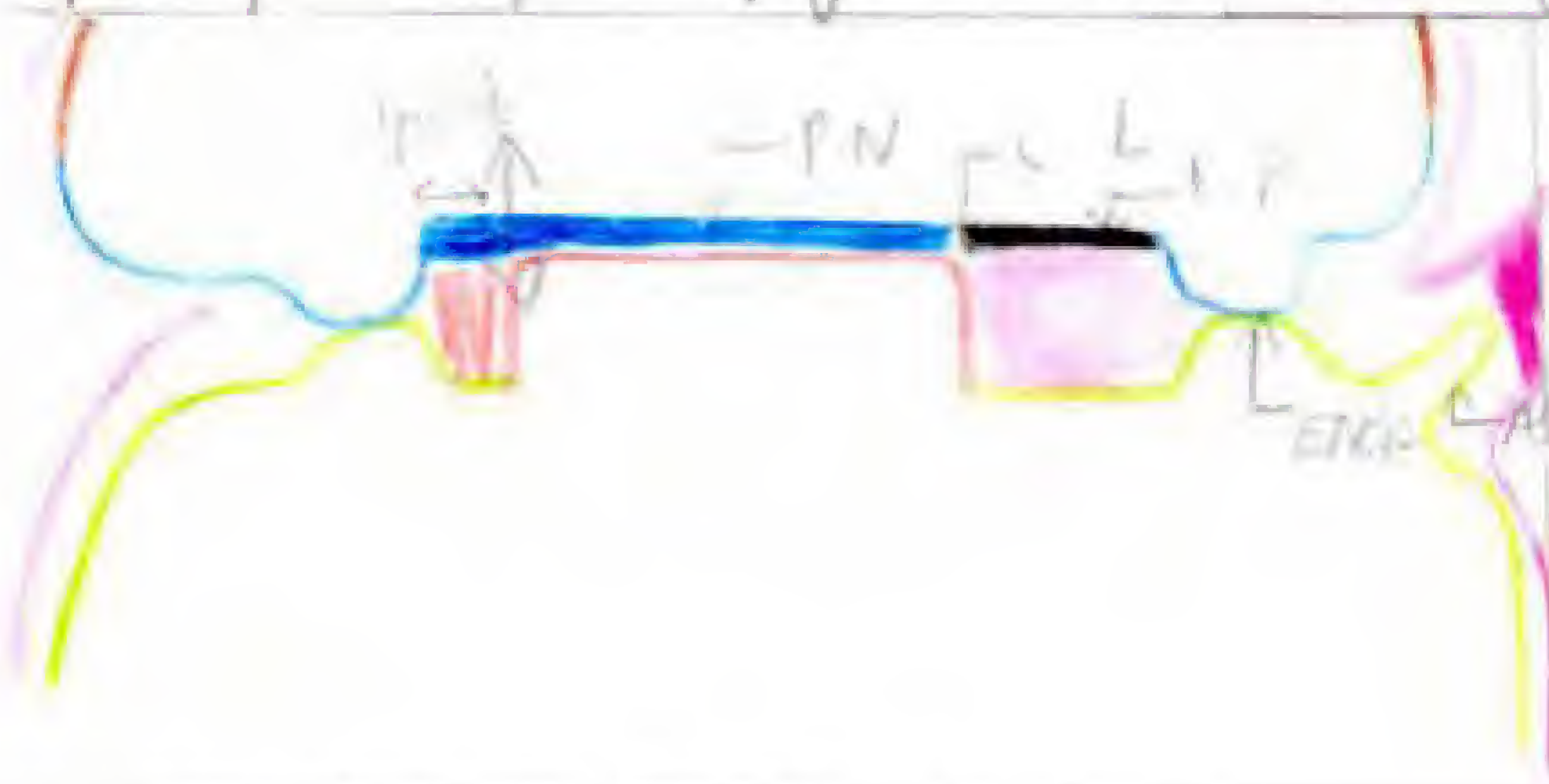

longue fissure  
[18 legendes]

Coupe sagittale d'un embryon humain de 80j



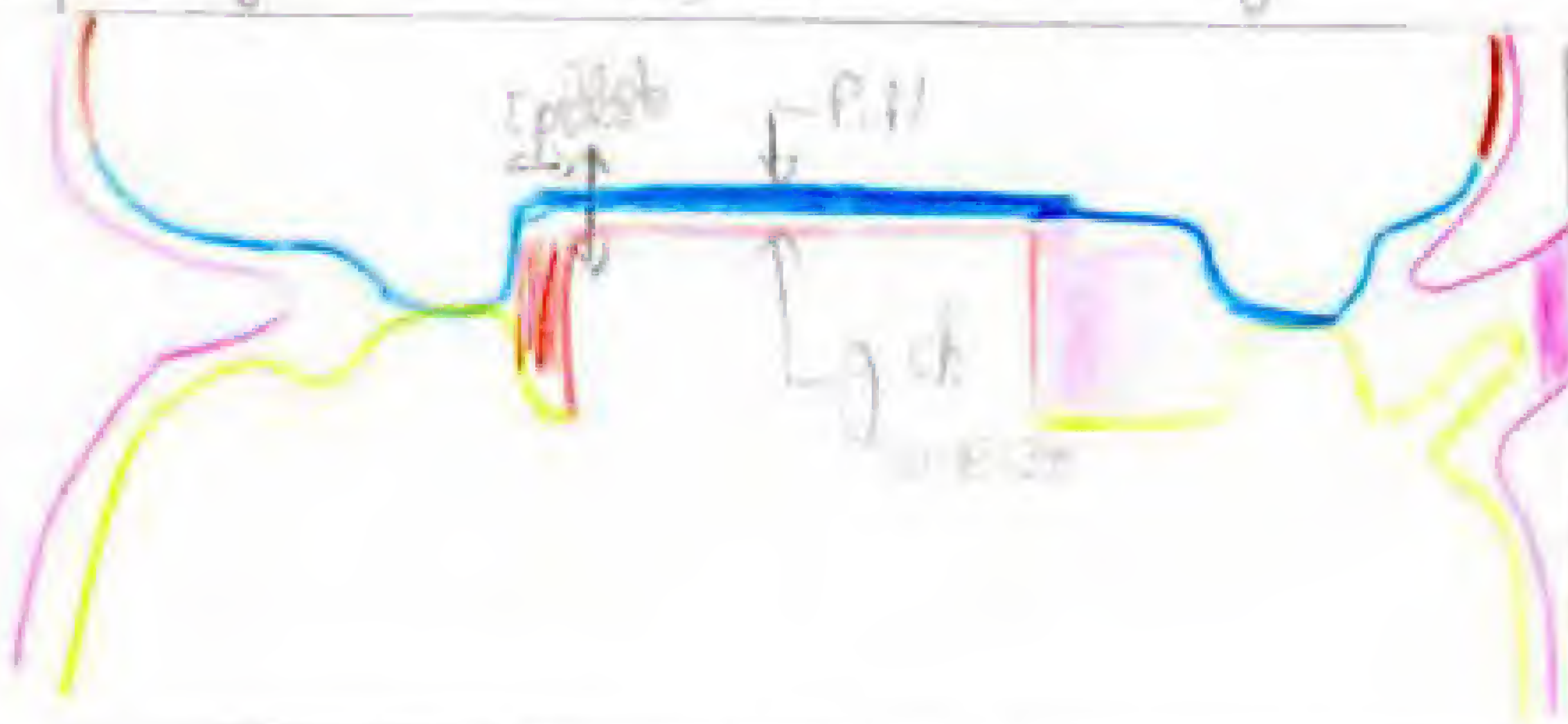

Coupe parasagittale (80j)